

Casos Clínicos de Odontologia estética

Obs.:

**Temos a autorização dos pacientes para a
exposição dos caso clínicos.**

Remoção de manchas de esmalte.



#1 Remoção de manchas de esmalte



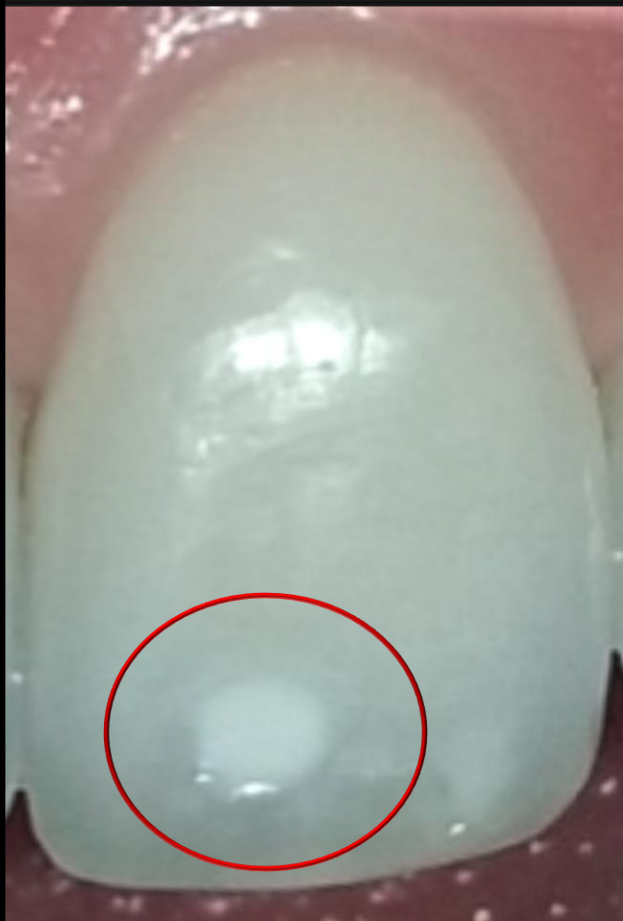

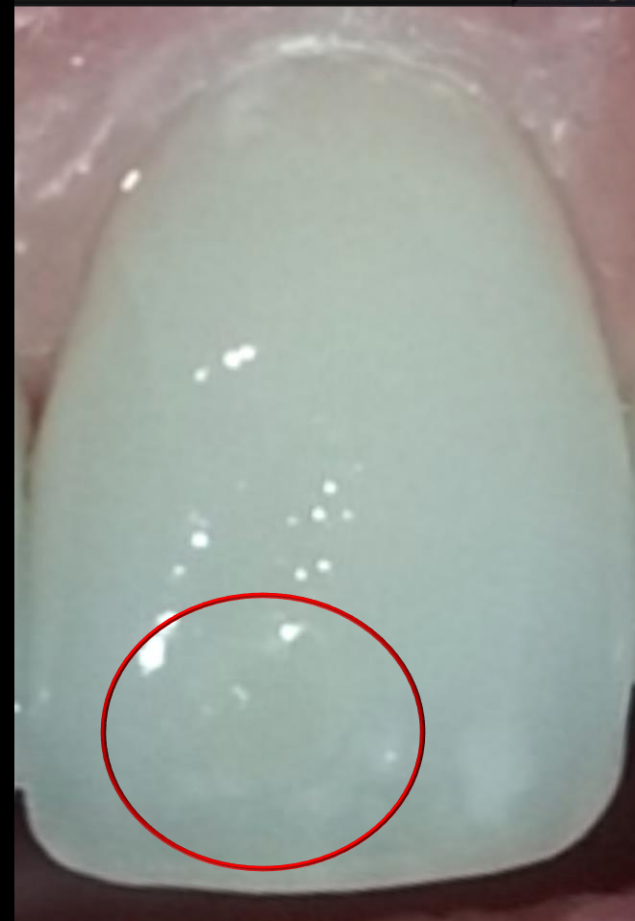

- Após 10 minutos

#2 Remoção de manchas de esmalte



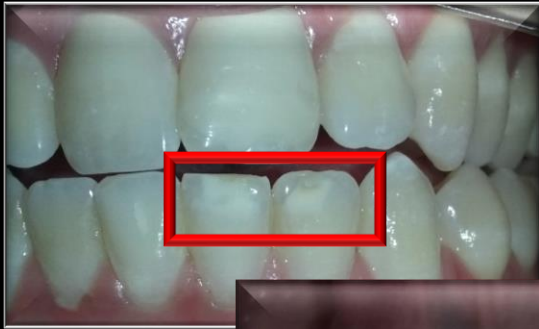

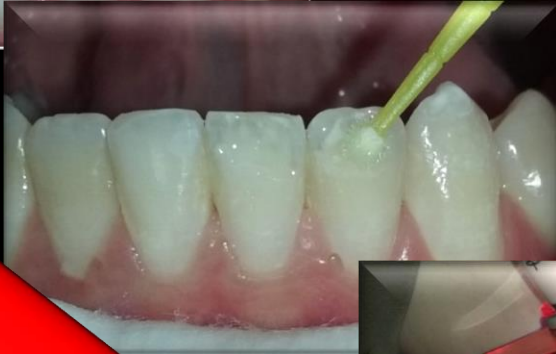

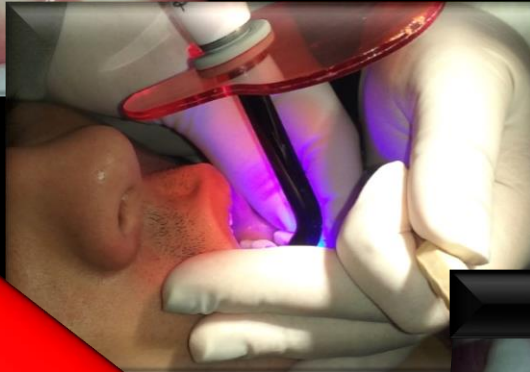

- Após 20 minutos



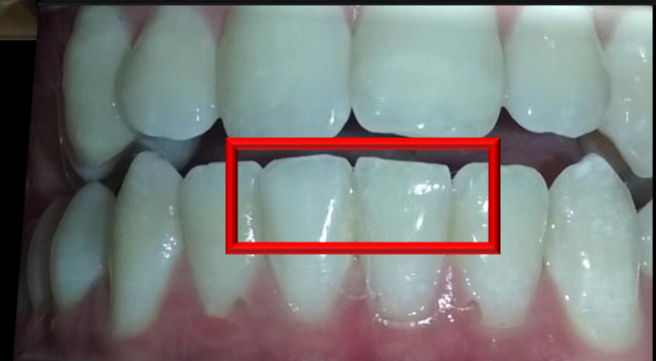

Harmonização de incisivos superiores por preenchimento de diastemas acentuados.



#3 Harmonização de incisivos por preenchimento de diastemas acentuados.



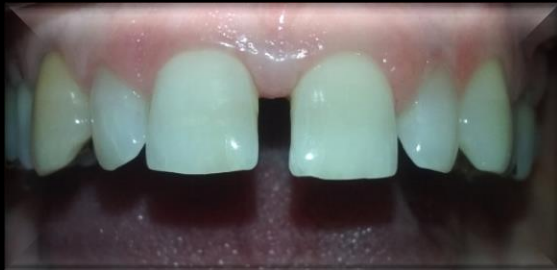

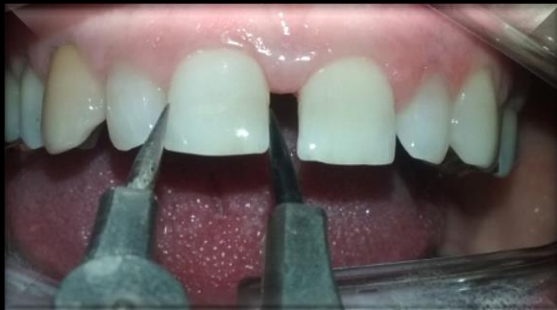

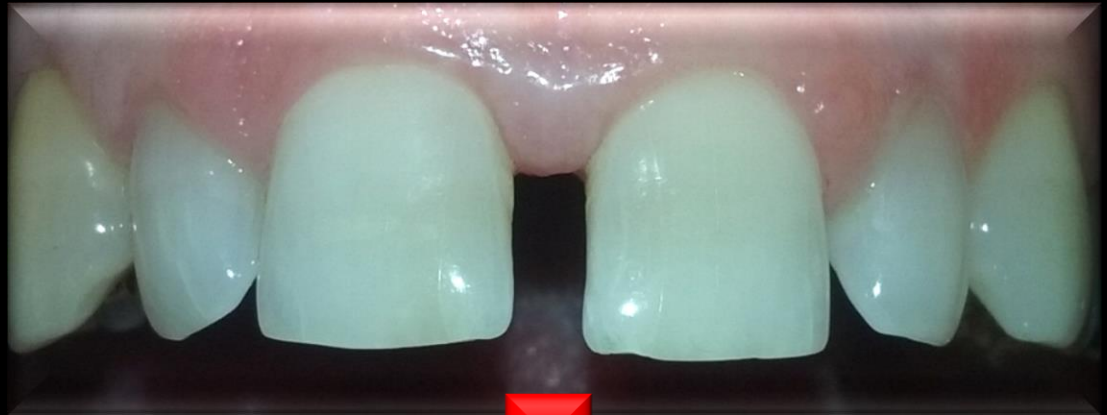

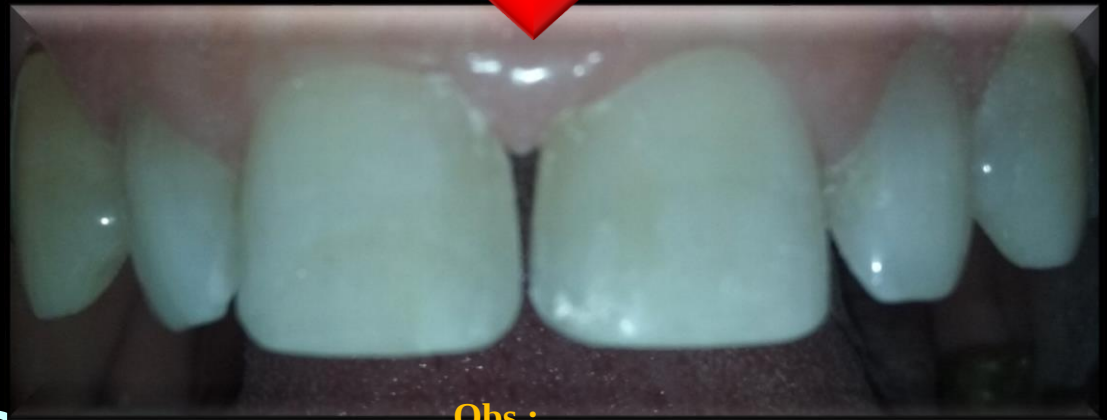

- Após 45 minutos

Obs.:

A paciente solicitou deixar diastema residual
por estar “acostumada com o espaço”

Dr. Josemar Guimarães

#4a Harmonização de incisivos por preenchimento de diastemas acentuados.



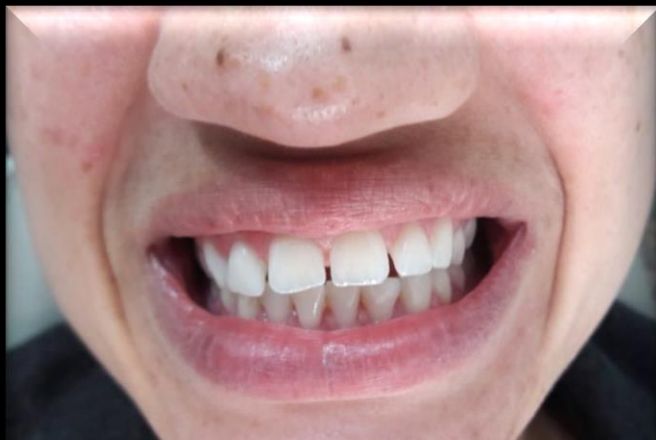

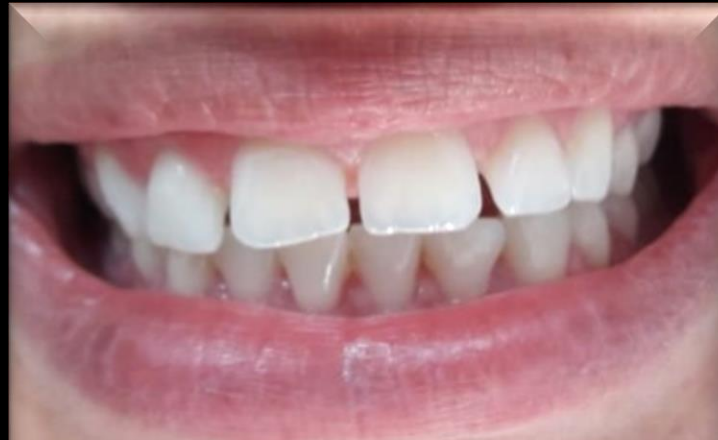

RESULTADOS FINAIS APÓS 1 hora e 20 minutos



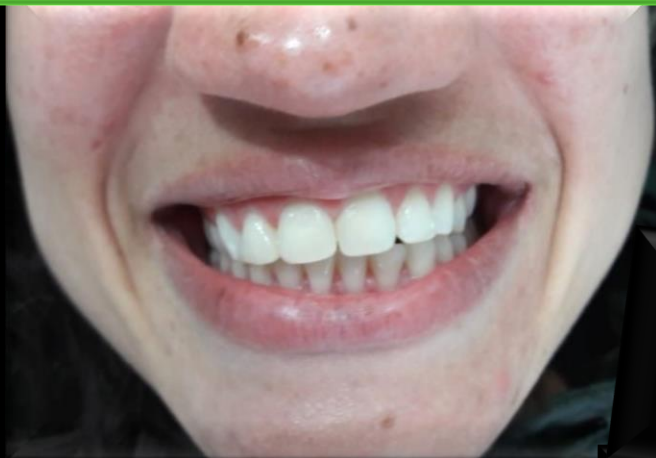

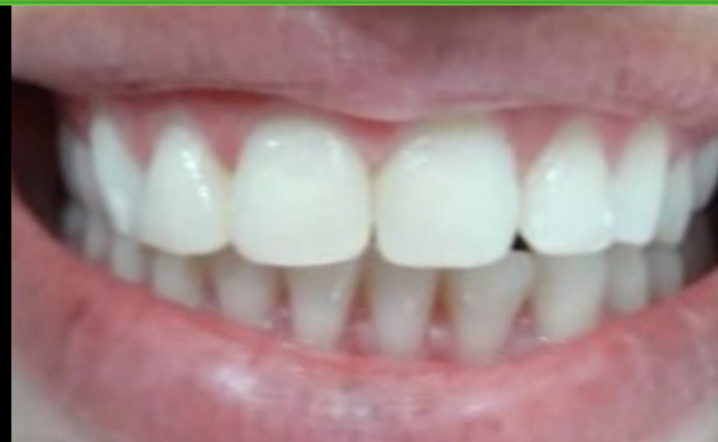

#4b



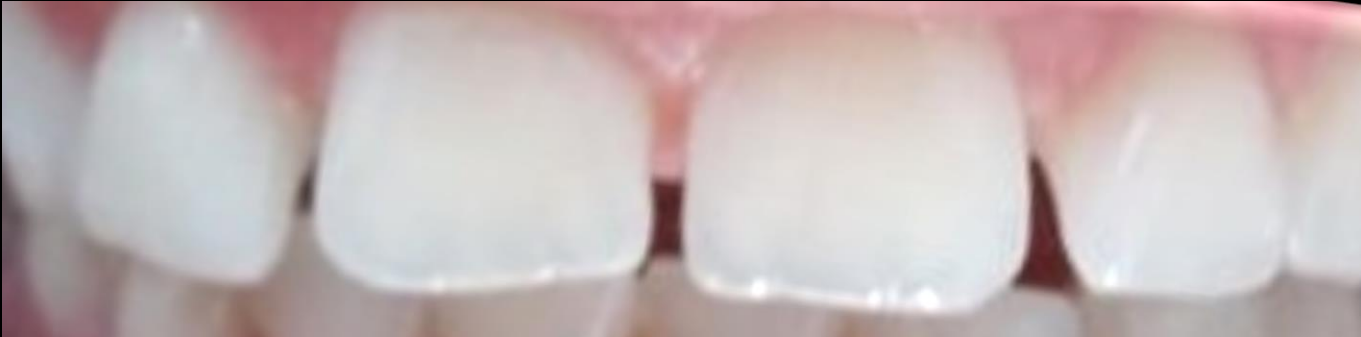

RESULTADOS FINAIS APÓS 1 hora e 20 minutos



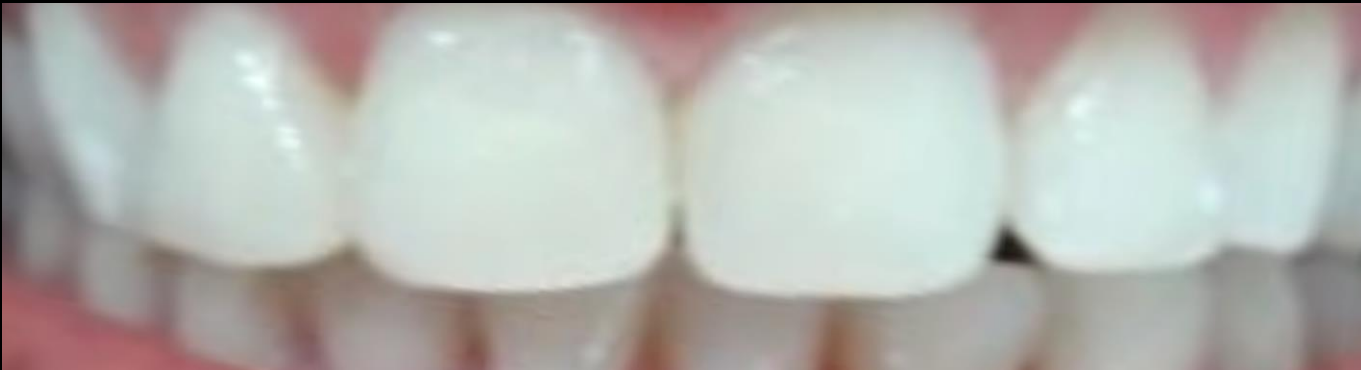

Dra. Karine Gois

Restauração por facetas de resina composta



#5 Facetas em resina composta

Estudo diagnóstico/Anatômico e cor de incisivos superiores



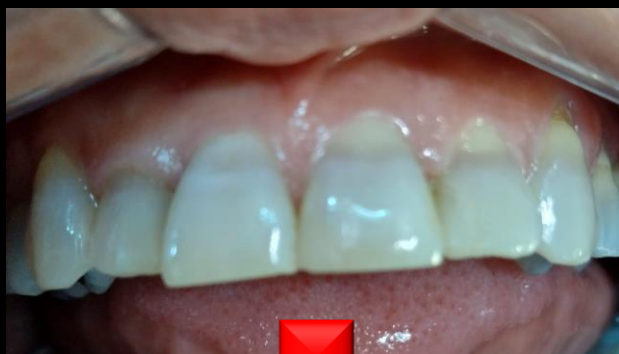

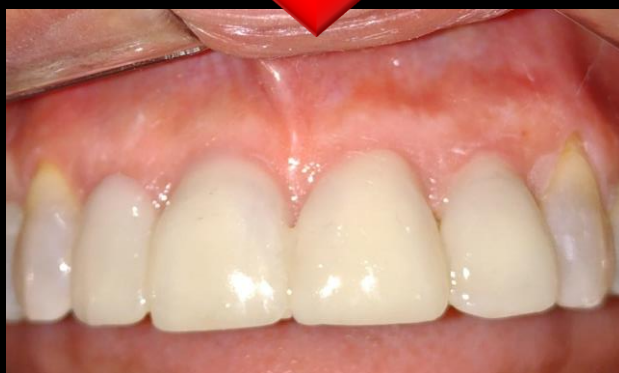

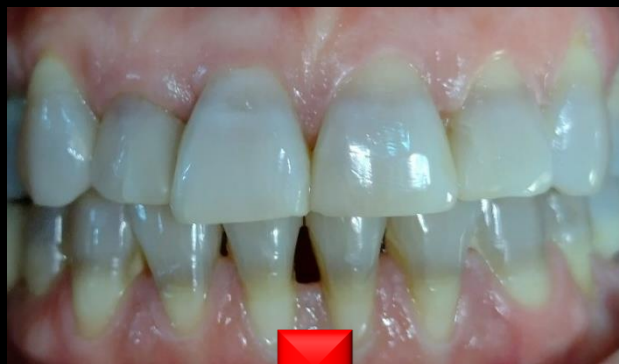

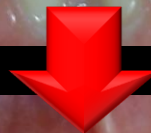

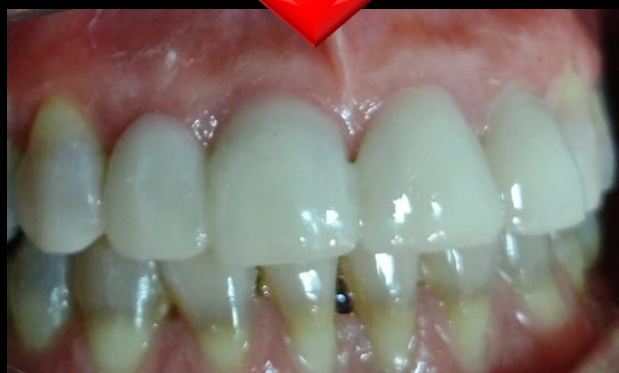

Tempo:
45 minutos

Aqui tem-se apenas o resultado provisório do estudo diagnóstico inicial como objetivo de demonstração ao paciente dos resultados pretendidos.

#6 Facetas em resina composta

Fechamento de mordida aberta anterior



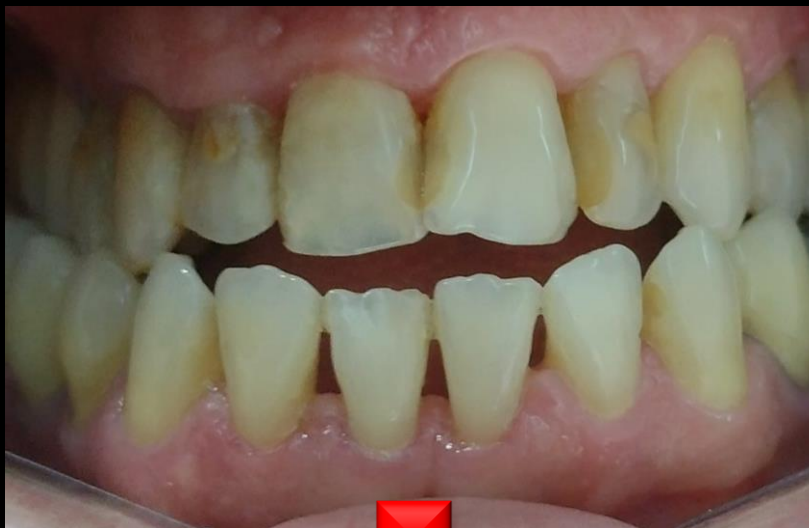

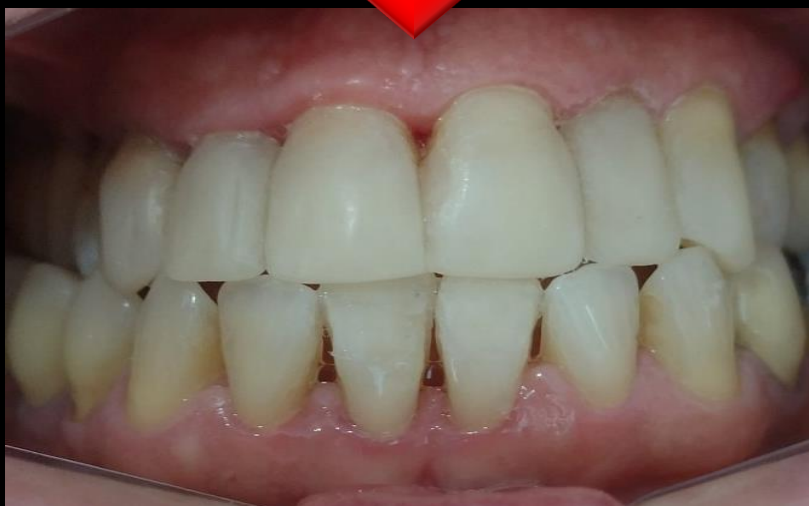

Tempo:
4h 20 minutos

Obs.:
O paciente fez opção por não se submeter ao tratamento ortocirúrgico.